

Antebrachium frakturer

Diagnose, behandling, kirurgiske adgange

AO-Basic, Fredericia, April 2024

Marianne Vestergaard Lind

Ortopædkirurgisk Klinik, Traumesektionen

Rigshospitalet



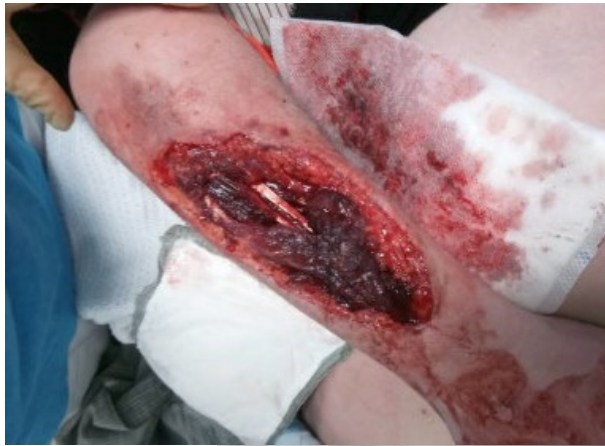

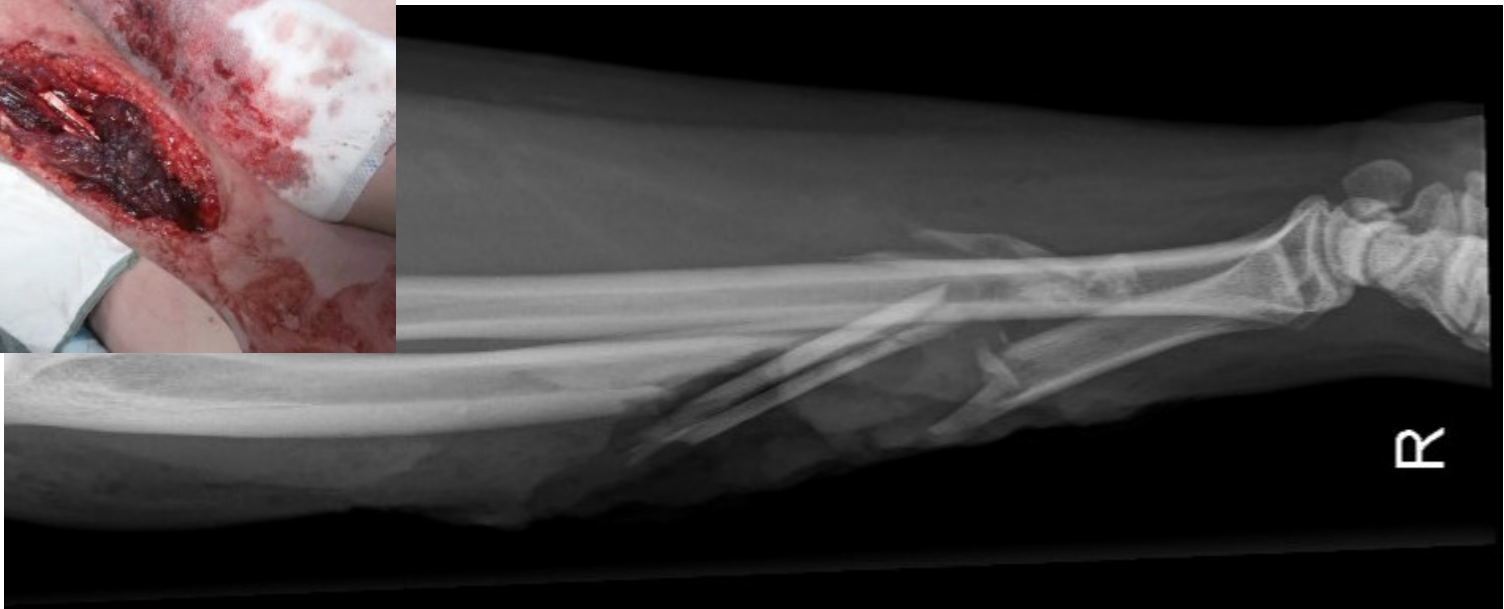

Diagnostik

Klinikken oftest evident

Røntgen af **HELE** underarmen (med håndled og albue)

Neurovaskulære forhold (skriv hvad du finder)

Compartment syndrom!!!!

- Bevidstløse, sederede, multitraumer
- Alkohol og stoffer
- Sprogbarriere (også børn)
- De unge mænd

Klassifikation



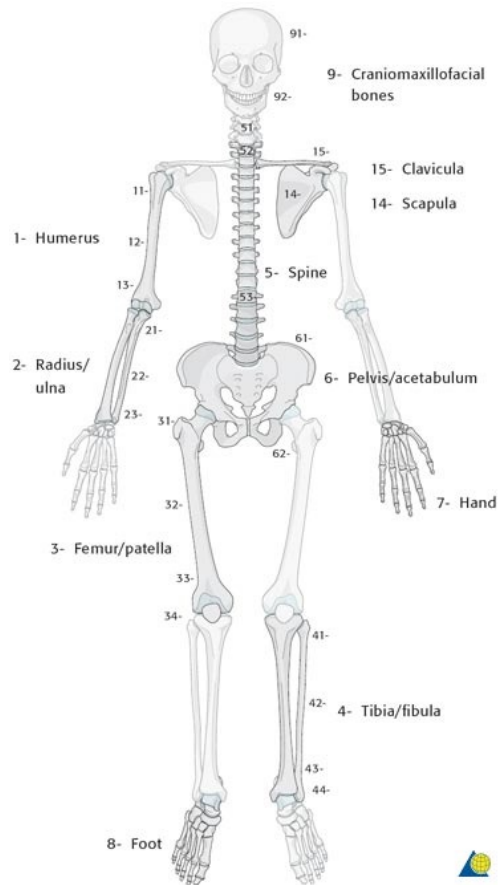

Type	Group		
	1	2	3
A Simple			
	   Spiral	Oblique	Transverse
B Wedge			
	   Spiral	Bending	Multifragmentary
C Complex			
	   Spiral	Segmental	Irregular

Klassikerne

Galeazzi, Monteggia, Essex-Lopresti



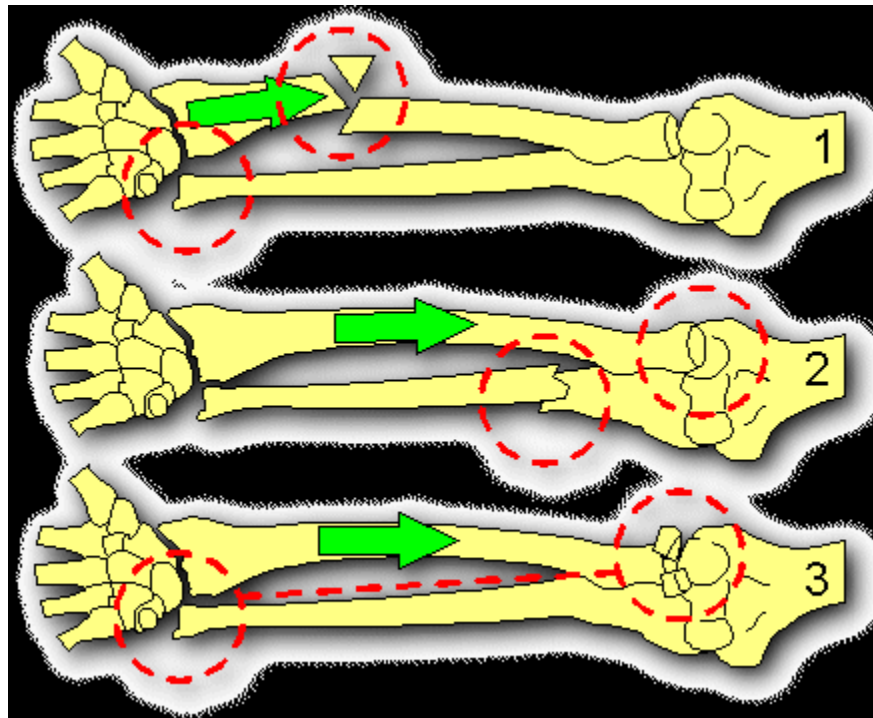

Klassikerne

Monteggia

OBS! Børnene



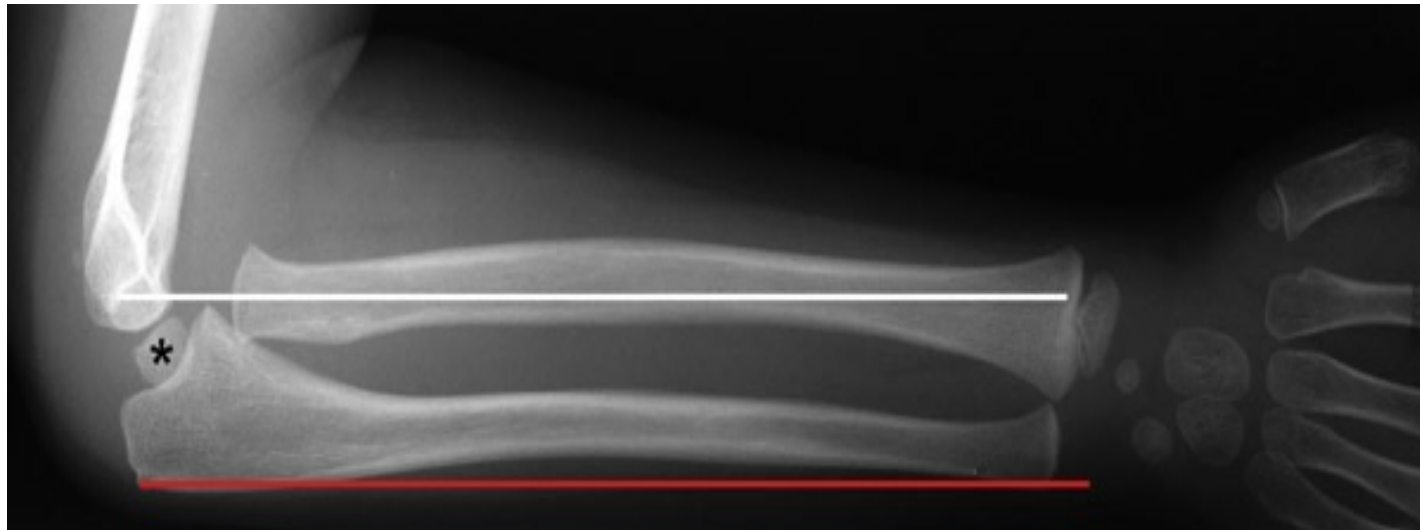

Og så lige....

Parer-frakturen

Nightstick (ulna)
fracture



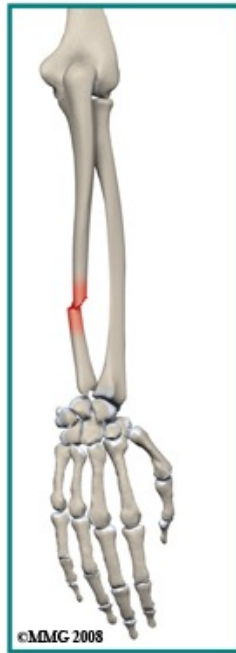

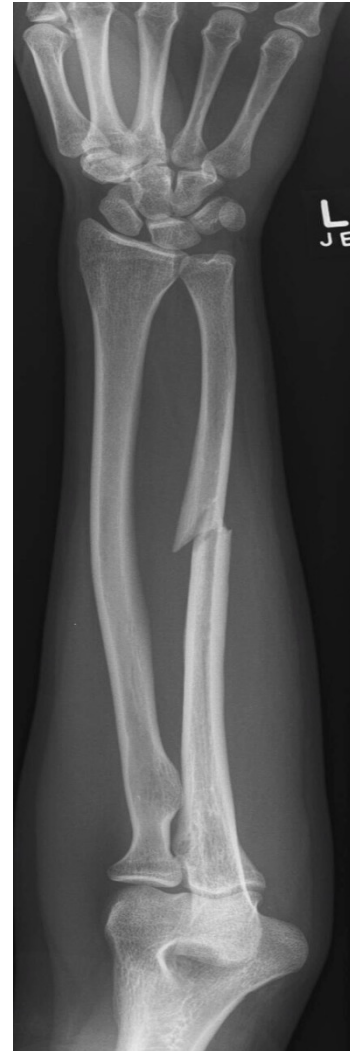

Behandling

Anatomiske betragtninger

- Underarmen er et funktionelt led
- Ulna er lige
- Radius er krum
- Radius roterer om ulna v. pronation



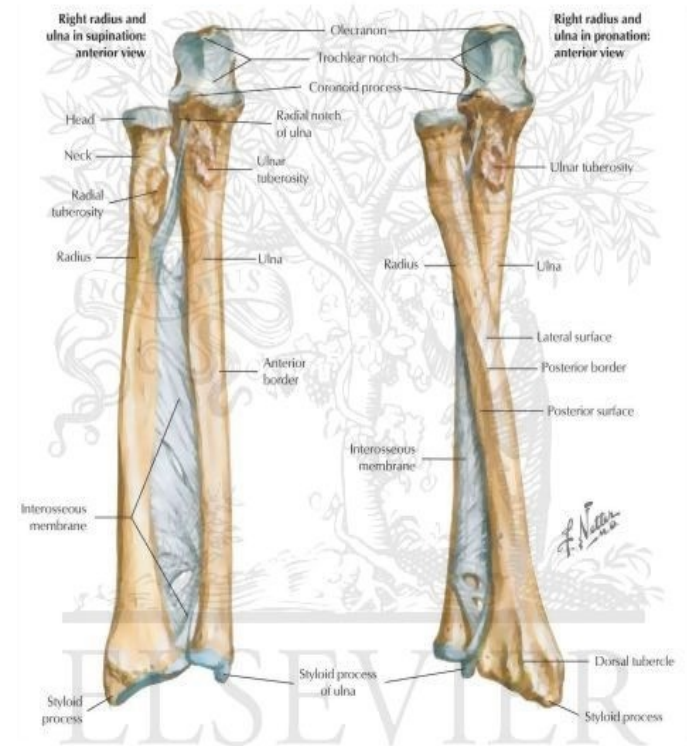

Behandling

Voksne

Konservativ behandling er sjældent nok

- Isolerede ulna # (Parér #)?
- Udislocerede

MEN Lang immobilisering i
(Ulna er vores fjende)



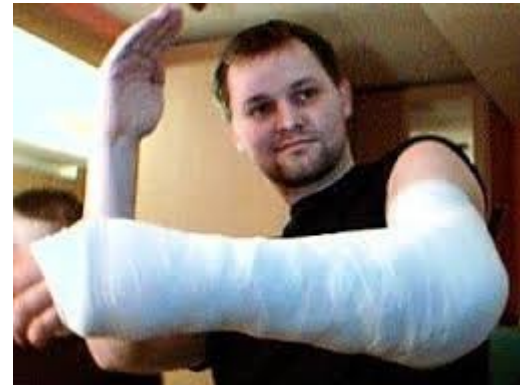

Behandling

ORIF

Formål

Genskabe længde, akser, og rotation for at sikre fuld ROM

Tidlig mobilisering

Principper

Skinneosteosyntese !!!

Absolut stabilitet (når det er muligt)



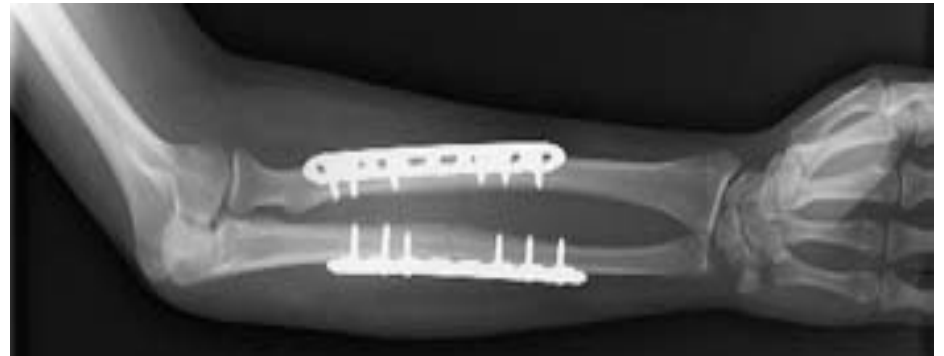

Behandling

ORIF

2 separate incisioner til ulna og radius !!!

Tag den letteste først

Blodtomhed?

Lagskrue om muligt

Kompressionsskinne

Minimum 6 cortices på hver side af frakturen



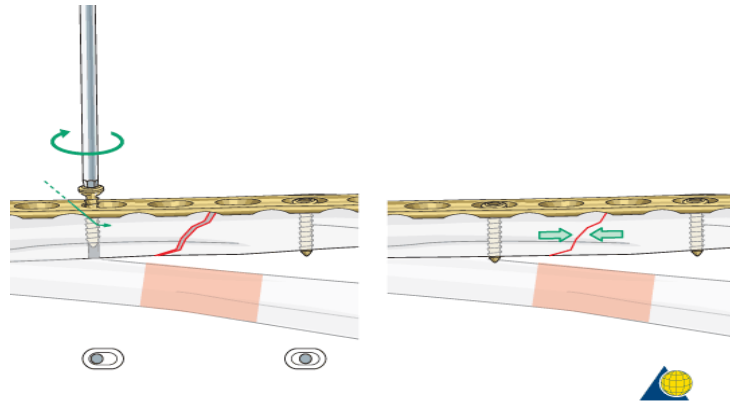

Behandling

ORIF

Reduction and ORIF of forearm fractures

Fracture type	Absolute stability	Relative stability
Single plane, transverse	Axial compression plating	
Single plane, oblique	Lag screw and protection plate or Lag screw through compression plate	
Multifragmentary		Bridge plating
Multifragmentary, complicated		External fixation IM nailing

Behandling

Adgange



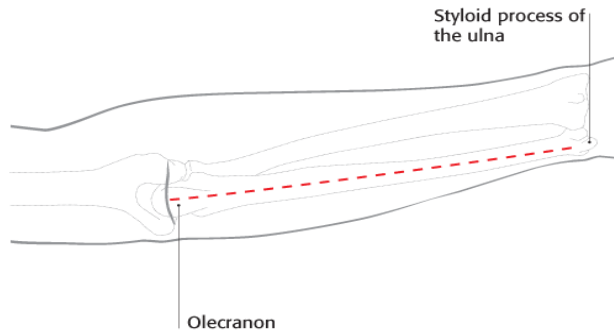

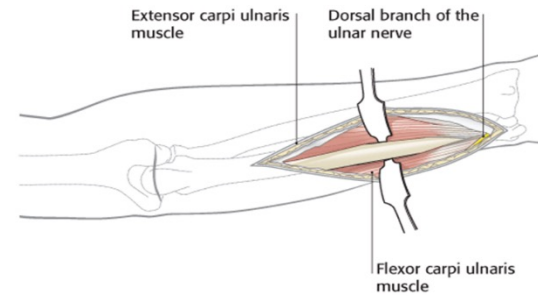

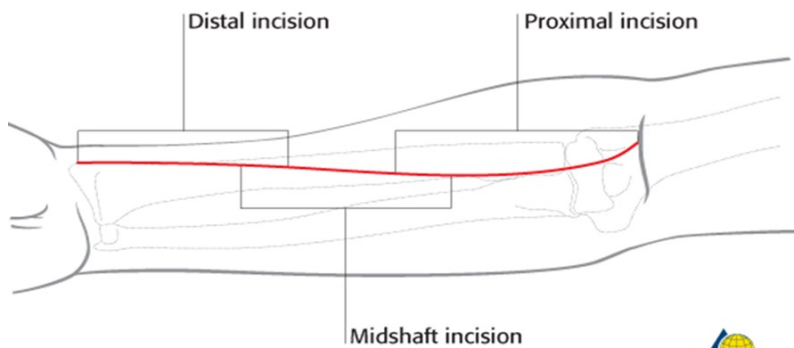

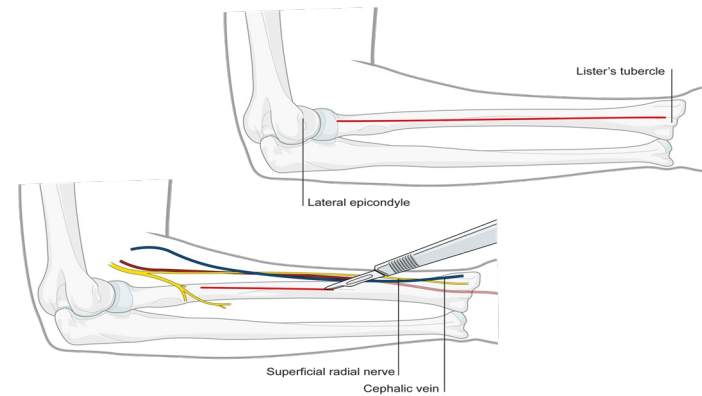

Behandling

Simple, tværfrakturer

- Kompressionsskinne



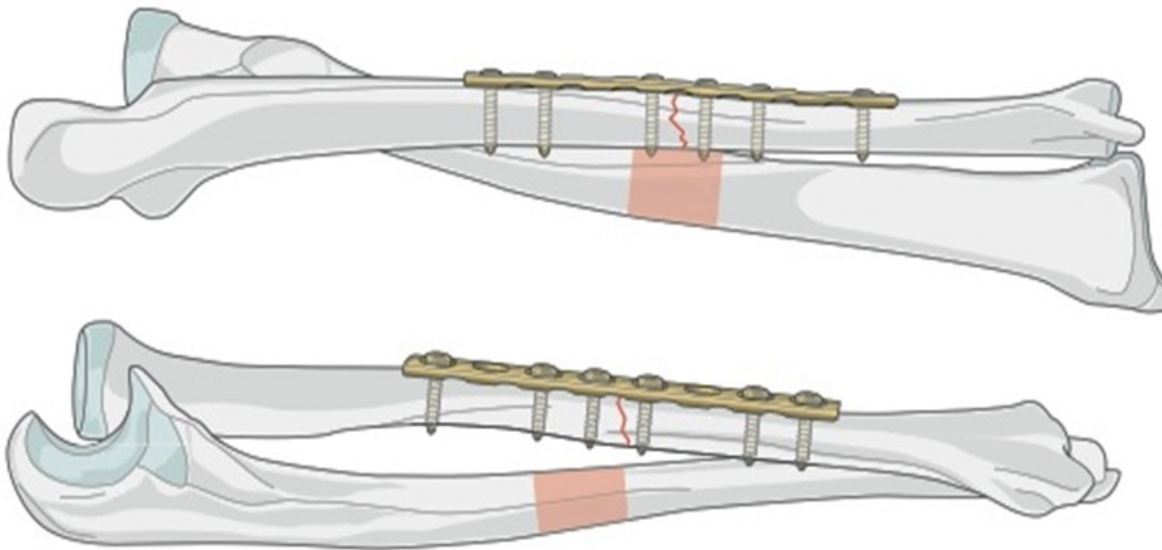

Behandling

Simple, skrå el. spiral

- Lagskrue, udenfor eller gennem skinne, protection plate



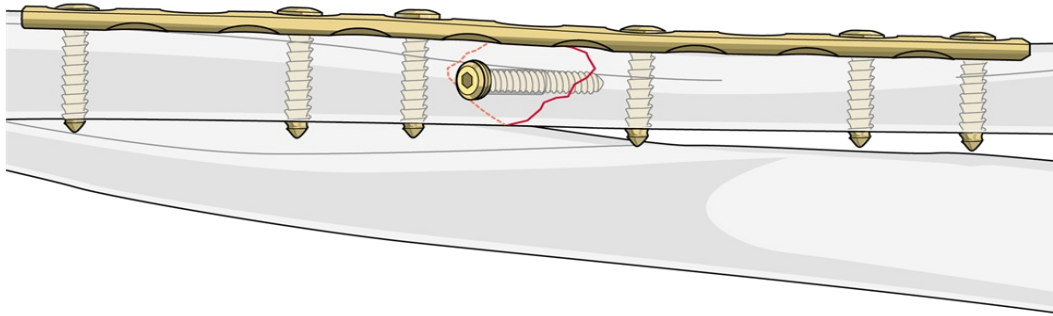

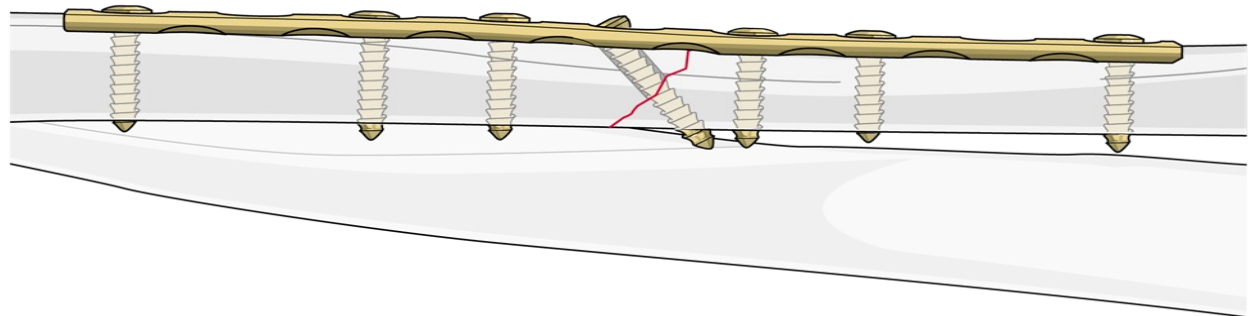

Behandling

Komminutte/komplekse

- Bridgeplating



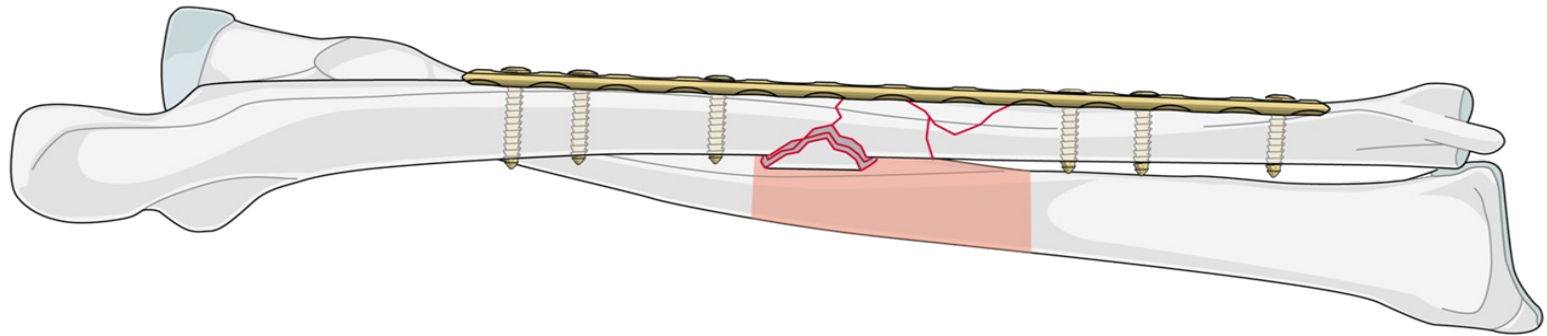

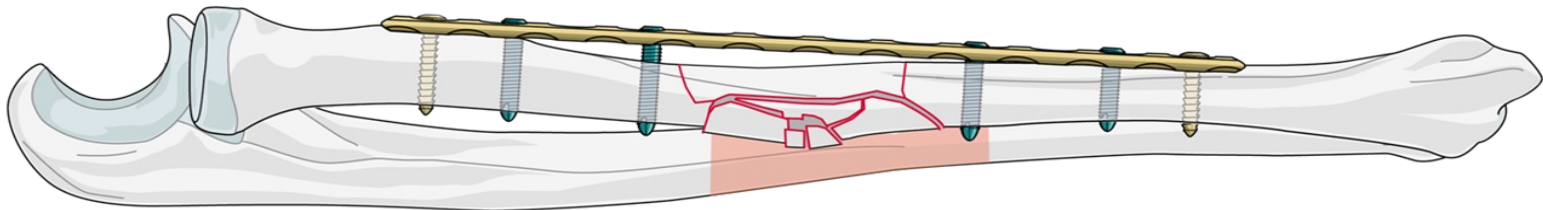

Post-operativ behandling

Gips?

Hurtig mobilisering, ubelastede bevægeøvelser

Monteggia

Vinkelgips i 3 uger, med underarmen i den position som giver mest stabilt PRUJ

Galeazzi

DRUJ reponeres oftest spontant når radius er ANATOMISK på plads.

Gips i 3 uger, med underarmen i den position hvor DRUJ er på plads.

Hvis DRUJ ikke kan holdes, da åben eksploration, og i sidste ende K-tråde til transfixation

Og hvad kan vi lære af det?

Take home message

- Beskriv hvad du finder, og reager på det (Compartment-syndrom !!!)
- Behandles som intraartikulær fraktur, eksakt reposition (akse, længde, rotation) og absolut stabilitet (hvis muligt)
- Kend adgangene og læs på det, vær ydmyg
- Tidlig mobilisering (ubelastede bevægeøvelser)

TAK

